Diagnostic d'un abcès



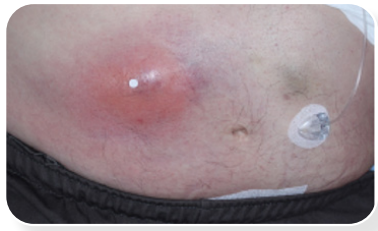
Vidéo d'avis d'expert. Cliquez ici.
Lynne H. Robertson, Dermatologue

Caractéristiques

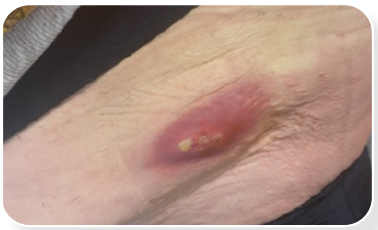
- **Abcès** : Accumulation de pus dans les tissus de l'organisme[1].
- Les **abcès** se manifestent par une **zone localisée, enflée, rouge et douloureuse**, souvent **chaude au toucher et présentant parfois un centre rempli de pus visible**[1].
- Un abcès peut sembler **rempli de liquide ou « spongieux »** au toucher (son contenu semble bouger sous la pression)[1].
- La rougeur est souvent plus étendue que l'enflure[2].
- Des douleurs, de la fièvre et des frissons peuvent aussi être présents[1].

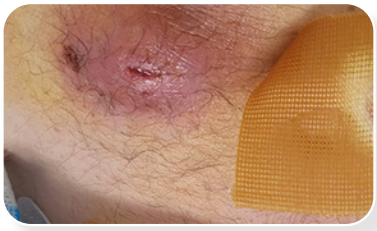
Causes

- Les **abcès** sont généralement dus à des infections bactériennes, de nombreux types de bactéries pouvant en être les agents étiologiques[2-4].

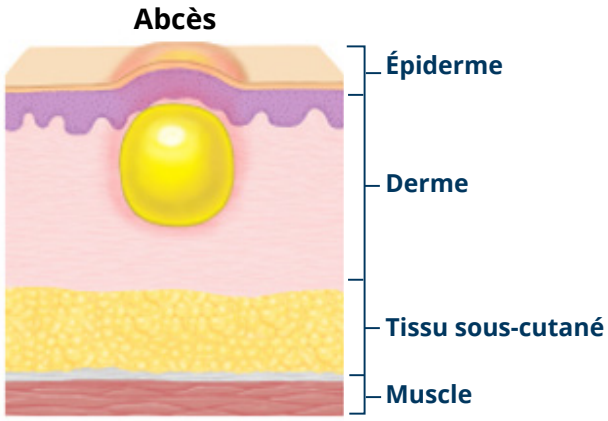












1. Singer AJ, Talan DA. Management of skin abscesses in the era of methicillin-resistant *Staphylococcus aureus*. *N Engl J Med*. 2014;370(11):1039-1047; 2. Tidy C, Willacy H. Abscess. Patient.info. . Dernière mise à jour le 26 septembre 2023. Consulté le 27 novembre 2024 au patient.info/infections/abscess-leaflet; 3. Bush LM. Abscesses. MSD Manual Professional Edition. Version pour professionnels de la santé. Révisé en juillet 2024. Consulté le 27 novembre 2024 au www.msdmanuals.com/professional/infectious-diseases/biology-of-infectious-disease/abscesses?query=abscess; 4. 4. L'équipe de rédaction du Manuel. Folliculite et abcès cutanés. Le Manuel MSD – Version pour le grand public. Révisé en novembre 2023. Consulté le 27 novembre 2024 au www.msdmanuals.com/home/quick-facts-skin-disorders/bacterial-skin-infections/folliculitis-and-skin-abscesses.