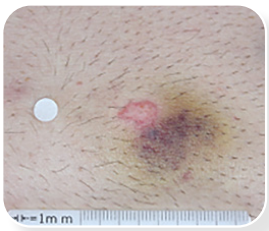
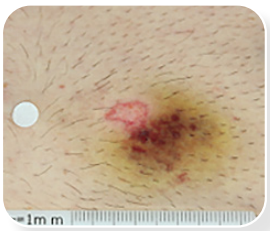
Diagnostic d'ecchymose/d'hématome

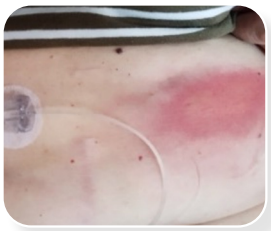
Caractéristiques

- **Ecchymose** : Décoloration cutanée localisée et uniforme causée par une accumulation de sang coagulé dans les tissus à la suite de la rupture de capillaires, se présentant sous la forme d'un bleu[1-3].
- **Hématome** : Accumulation localisée de sang à l'extérieur des vaisseaux, formant une bosse enflée, souvent ferme[1,4].
- Les symptômes comprennent une décoloration (allant du rouge au violet, puis au jaune-vert à mesure que la lésion guérit), une sensibilité et une enflure (en cas d'hématome)[1-4].

Causes/étiologie

- Des ecchymoses et/ou des hématomes peuvent résulter d'un traumatisme, d'injections ou de la prise d'anticoagulants, et peuvent survenir chez les patients présentant des vaisseaux sanguins fragiles ou une coagulopathie[1-4].






1. Davis CP. Hematoma vs. ecchymosis: differences and similarities. eMedicineHealth. Mis à jour par Cunha JP. Consulté le 27 novembre 2024 au www.emedicinehealth.com/hematoma_v_ecchymosis/article_em.htm; 2. Asirdizer M, Besik EZ, Kartal E. Non-traumatic ecchymoses: A literature review from a medico-legal perspective. *J Forensic Leg Med*. 2023;95:102490; 3. Mallidi RQ. Ecchymosis. MedIndia. Publié le 23 août 2017. Consulté le 27 novembre 2024 au https://www.medindia.net/patientinfo/ecchymosis.htm; 4. Wedro B. Hematoma. In: Balentine JR, ed. MedicineNet. Publié le 5 juillet 2024. Consulté le 27 novembre 2024 au www.medicinenet.com/hematoma/article.htm.